Sociedad Clinica Boyaca Ltda
Nit. 891856507-9
Transversal 29 nO. 9C - 41
Tel. (57) 7 60 47 57 | Fax. (57) 7 63 13 86
Email.: clinicaboyaca@gmail.com
Web: clinicaboyaca.com.co
Duitama - Boyaca - Colombia

FACTURA ELECTRÓNICA DE VENTA No.:
331348

Resolución No. 18764002844721
FECHA: 2020/08/24 HASTA: 2021/08/24
RANGO DEL 320.001 AL 360.000 AUTORIZA
TIPO FACTURA ELECTRONICA
SOMOS RESPONSABLES DE I.V.A.

Representación Gráfica de la Factura de Venta Electrónica.

CUFE : c19de8a5f9db8f4984b629e638876f88895ee6e137b69f51ff470ac2e038d1efd84946037632f9a4672ddbb8a4f90656

Datos Tercero

Nombre: **SERVICIO NACIONAL DE APRENDIZAJE SENA**
Identificacion: **899999034-1**
Dirección : **CARRERA 12 # 55A - 51**
Ciudad : **SOGAMOSO**
Teléfono: **704035-707235**

Datos Factura

Fecha Validacion Dian : **2020-12-02**
Fecha Vencimiento : **01/01/2021**
Forma de pago : **Credito**

Datos Paciente

Nombre: **PEREZ ROJAS ALIRIO**
Identificacion: **9527337**
Dirección : **CALLE 7 N 13 51**
Ciudad : **SOGAMOSO** Teléfono: **3134749980 - 3115991135**

Datos Atención

Via Ingreso: **ENDOSCOPIAS**
F ingreso: **30/11/2020**
F. Salida :
Historia : **T-170704**

Codigo	Descripción	Fecha	Autorización	Cant	$ Unitario	V. Bruto	Copago	Cuota Mod.	$ Total
441301	Esofagogastroduodenoscopia	30/11/2020	2010	1,00	202.230	202.230	0		202.230
392080	Derecho De Sala Esofagogastroduodenoscopia	30/11/2020		1,00	179.293	179.293			179.293

Observaciones

T238

Valores Finales

Sub Total	381.523
Descuento	0
Copago / Abono	
Cuota Moderadora	0
Total Factura	**381.523**

SON: Trescientos Ochenta y Un Mil, Quinientos Veinte y Tres Pesos con 00/100 * * *

SOCIEDAD CLINICA BOYACA LTDA

Nit.: 891856507

ORDEN DE PRESTACION DE SERVICIOS

No. A1970917 *** **S6196983**

echa Expedición 28 / 11 / 2020

Fecha Cita 30 / 11 / 2020

Hora Cita 08:30 Am

NTIDAD Sena

specialista **Mogroy Rojas German**

irección Consultorio **Clinica Boyaca**

eléfono Consultorio **7602579 Ext 1153**

Paciente **PEREZ ROJAS ALIRIO**

dentificación **9527337**

CÓDIGO	DESCRIPCIÓN	CANT	COPAGO	CUOTA MOD	TOTAL
S451301	Esofagogastroduodenoscopia Diagnostica	1		0	**224.700**
	SEÑOR USUARIO DE NO PODER ASISTIR A SU CITA FAVOR CANCELARLA A LOS TELEFONOS: 7631385 / 7631387		0	0	**224.700**

Firma Paciente

9527337

TRANSVERSAL 29 No.9C - 41 TEL.: 7604757 FAX - 7631386 DUITAMA email: clinicaboyaca@gmail.com

YENY JIMENEZ 28/11/2020 11:00:57 A.m.

sga							No. de Orden	2010
PROCESO - GESTIÓN DEL TALENTO HUMANO ORDENES SERVICIO MEDICO ASISTENCIAL							Versión: 01	Código: [illegible]
Beneficiario	ALIRIO PEREZ ROJAS				Documento		9527337	
No. Carné	46368312-C	Edad	57	Género	M	Teléfono	3112182725	
Correo electrónico	susanasc@sena.edu.co				Fecha Atención		19/11/20	
Regional	BOYACÁ	Servicio	CLINICA BOYACÁ-DUITAMA					
Dignóstico	K297 - GASTRITIS, NO ESPECIFICADA							
Imágenes	Código CUPS	Descripcion	Cantidad					
	4413	ESOFAGOGASTRODUODENOSCOPIA						
Nombre Profesional:	ROCIO DEL PILAR GALARZA ROJAS							

Rocio Del Pilar Galarza Rojas

Firmado digitalmente por Rocio Del Pilar Galarza Rojas
Fecha: 2020.11.19 17:10:55 -05'00'

Firma del Prescriptor

RM 1322

Dr Monroy
30 Noviembre
8:30 am

Alirio Perez Rojas
9527337 Soy Yo

SOCIEDAD CLINICA BOYACA LTDA
Nit.891856507
TRANSVERSAL 29 No 9C - 41 TEL: 7604757 FAX - 7631386 DUITAMA email: clinicaboyaca@gmail.com

Doctor:

No. 17315

Paciente: **PEREZ ROJAS ALIRIO**
Identificación: CC No. 9527337
Fecha: 30 de noviembre de 2020

ESOFAGOGASTRODUODENOSCOPIA DIAGNOSTICA

57 años, epigastralgia,llenura permanente y distensión abdominal.HTA.Medicado con asa. No alergia a medicamentos.

ESOFAGO: mucosa y calibre normales ; línea Z a los 39 cm de la arcada dentaria;la unión esofagogástrica a los 41 cm y el hiatus a los 42 cm.se toman biopsias inmediatamente distal a la union epitelial.

ESTOMAGO: punteado eritematoso en la mucosa antrocorporal. Paredes elásticas, pliegues nodulares, peristaltismo uniforme. Se toman biopsias de la curva mayor del cuerpo. Píloro centrado, fácilmente franqueable.

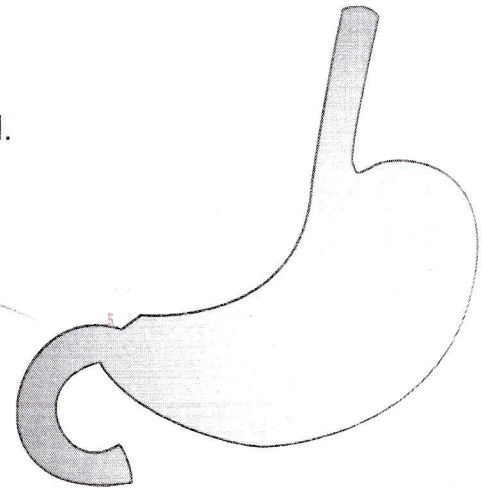
DUODENO: bulbo formado; mucosa y calibre de primera y segunda porciones normales.

DIAGNOSTICO:

ESOFAGO : Barrett?.

ESTOMAGO :gastritis eritematosa antrocorporal.

DUODENO :normal.



Atentamente,

GERMAN MONROY ROJAS
ESPECIALISTA EN CIRUGIA GENERAL U. De ANTIOQUIA
ENDOSCOPIA DIGESTIVA UNIVERSIDAD C. E. S. DE MEDELLIN.